CONVULSION ET IMAGERIE: INDICATIONS



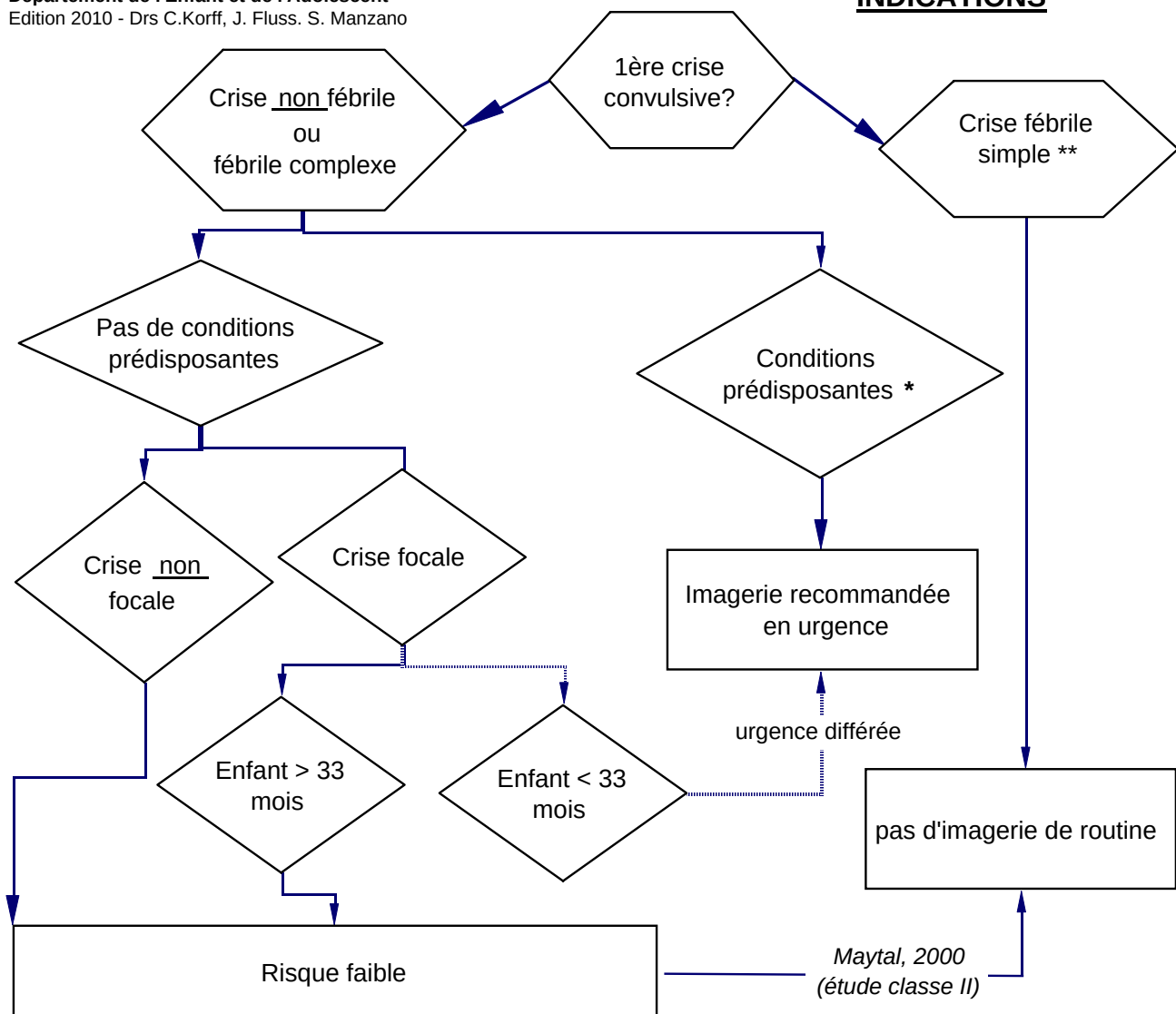

* Conditions prédisposantes

- ♦ Anémie falciforme
- ♦ Trouble de la crase
- ♦ Tumeur
- ♦ HIV
- ♦ Hémi hypertrophie
- ♦ Hydrocéphale
- ♦ Voyage zone endémique cysticercose
- ♦ Trauma crânien
- ♦ Nouveau déficit neurologique "prolongé"
- ♦ Anomalies "prolongées" de l'état de conscience

** Crise fébrile simple

- ♦ Durée < 15-30 min
- ♦ Enfant cliniquement normal
- ♦ Age entre 6 mois et 5 ans
- ♦ Pas d'infection SNC
- ♦ Pas d'ACTD de crises afebriles

Il n'existe actuellement pas de guidelines, il s'agit donc de recommandations !

Chaque situation est à remettre dans son contexte et il ne faut pas suivre le schéma aveuglément