Hôpitaux Universitaires de Genève
 Département de l'Enfant et de l'Adolescent
 Edition 2010 - Dre C. Tissot-Daguette



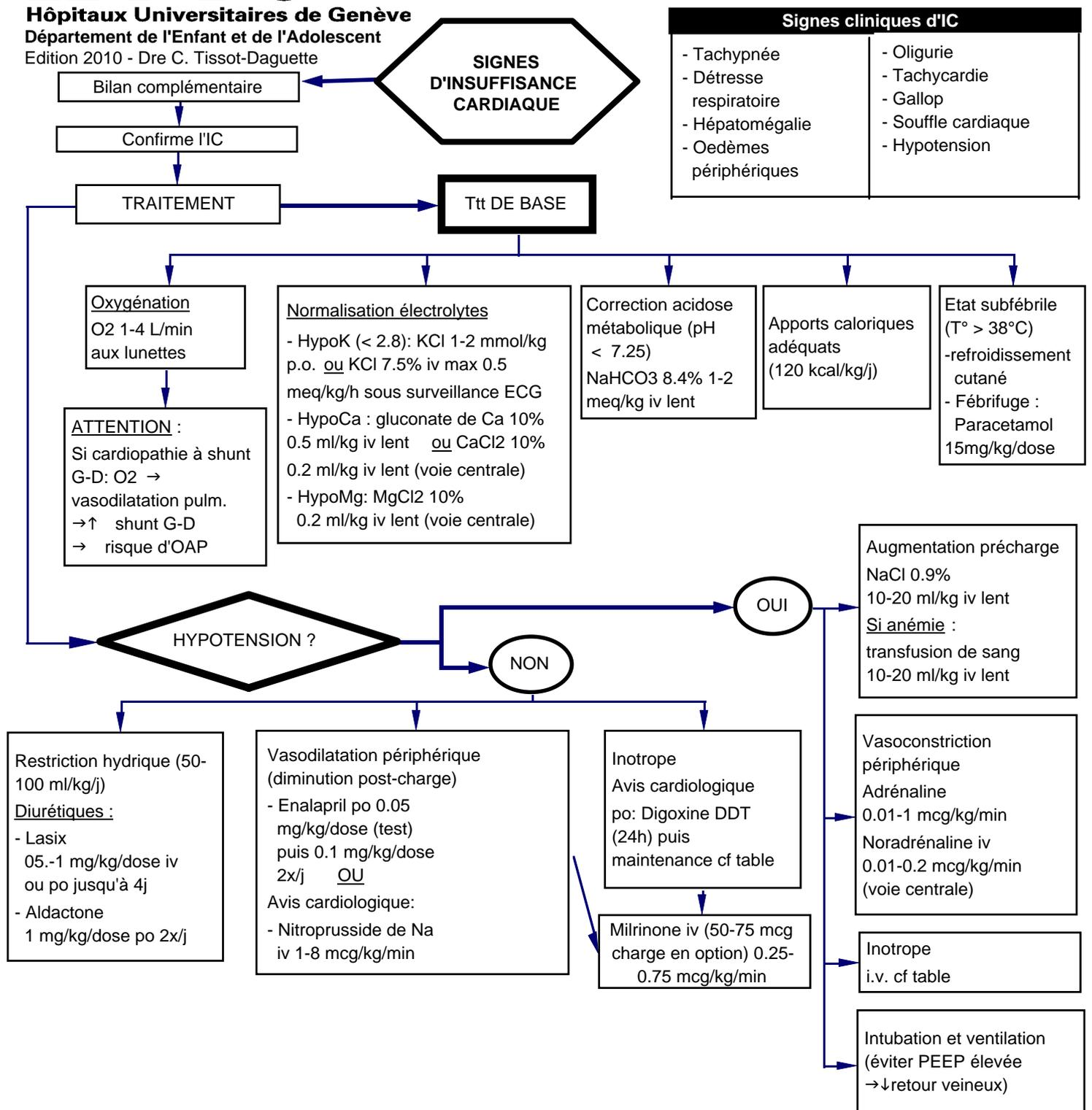

Examens complémentaires

Radiographie du thorax	<ul style="list-style-type: none"> - Cardiomégalie index cardio-thoracique > 0.6 chez NN et > 0.5 chez enfant - ↑ vascularisation pulmonaire 	ECG	<ul style="list-style-type: none"> - Signes de dilatation auriculaire - Signes d'hypertrophie ou surcharge ventriculaire - Tachycardie sinusale - Arythmie
Biologie	<ul style="list-style-type: none"> - Gazométrie (acidose métabolique si bas débit) - Lactate (↑ si bas débit) - ASAT, ALAT (↑ si foie de stase) - Urée, créatinine (↑ si IR prérenale) - Electrolytes (hypoNa de dilution, K, Mg, Ca) - Fs (anémie) - CK, CK-MB, troponine (augmenté si myocardite) - NT pro-BNP (augmenté si insuffisance cardiaque) 	Echocardiographie	<ul style="list-style-type: none"> - Structure cardiaque → Etiologie cf table - Fonction cardiaque (normal : F rac >28%, F ej >55%) - Pression de remplissage